

COMMUNE * (des Deux Sèvres uniquement):
(si l'examineur intervient sur plusieurs territoires, il devra réaliser une fiche par commune *)

Nom de l'examineur initial:

E-mail:

N° Attestation: **CFEI**

ESPECES (*Indiquer le nombre d'individus concernés dans les cases correspondantes*)

Chevreuil

Nbre total

Cerf

Nbre total

Sanglier

Nbre total

Sans anomalie(s)	<input type="text"/>
Avec anomalie(s) sur la Carcasse	
Présence d'une ancienne blessure(<i>de chasse ou non</i>)	<input type="text"/>
Présence d'un abcès	<input type="text"/>
Présence d'une pleuresie	<input type="text"/>
Présence d'hypodermose (<i>varron</i>)	<input type="text"/>
Avec anomalie(s) sur les abats rouges	
* FOIE	
Présence de Parasite (Strongles, ascaris, etc...)	<input type="text"/>
Présence d'un abcès	<input type="text"/>
* POUMON	
Présence de Parasite (Strongles, Ecchino, etc)	<input type="text"/>
Présence d'une pneumonie (finie ou non)	<input type="text"/>
Présence d'un abcès	<input type="text"/>
* CŒUR	
Présence d'un abcès	<input type="text"/>
Avec anomalie(s) sur les viscères	
Présence d'un abcès	<input type="text"/>
Réaction des ganglions mésentériques	<input type="text"/>
Avec autre(s) cas: <i>Préciser</i>	<input type="text"/>

Sans anomalie(s)	<input type="text"/>
Avec anomalie(s) sur la Carcasse	
Présence d'une ancienne blessure(<i>de chasse ou non</i>)	<input type="text"/>
Présence d'un abcès	<input type="text"/>
Présence d'une pleuresie	<input type="text"/>
Présence d'hypodermose (<i>varron</i>)	<input type="text"/>
Avec anomalie(s) sur les abats rouges	
* FOIE	
Présence de Parasite (Strongles, ascaris, etc...)	<input type="text"/>
Présence d'un abcès	<input type="text"/>
* POUMON	
Présence de Parasite (Strongles, Ecchino, etc)	<input type="text"/>
Présence d'une pneumonie (finie ou non)	<input type="text"/>
Présence d'un abcès	<input type="text"/>
* CŒUR	
Présence d'un abcès	<input type="text"/>
Avec anomalie(s) sur les viscères	
Présence d'un abcès	<input type="text"/>
Réaction des ganglions mésentériques	<input type="text"/>
Avec autre(s) cas: <i>Préciser</i>	<input type="text"/>

Sans anomalie(s)	<input type="text"/>
Avec anomalie(s) sur la Carcasse	
Présence d'une ancienne blessure(<i>chasse ou non</i>)	<input type="text"/>
Présence d'un abcès	<input type="text"/>
Présence d'une pleuresie	<input type="text"/>
Présence d'hypodermose (<i>varron</i>)	<input type="text"/>
Avec anomalie(s) sur les abats rouges	
* FOIE	
Présence de Parasite (Strongles, ascaris, etc...)	<input type="text"/>
Présence d'un abcès	<input type="text"/>
* POUMON	
Présence de Parasite (Strongles, Ecchino, etc)	<input type="text"/>
Présence d'une pneumonie (finie ou non)	<input type="text"/>
Présence d'un abcès	<input type="text"/>
* CŒUR	
Présence d'un abcès	<input type="text"/>
Avec anomalie(s) sur les viscères	
Présence d'un abcès	<input type="text"/>
Réaction des ganglions mésentériques	<input type="text"/>
Avec autre(s) cas: <i>Préciser</i>	<input type="text"/>

Nbre d'analyse trichine réalisée	<input type="text"/>
Nbre de cas positif	<input type="text"/>

N'a pas réalisé d'examen initial cette année

PLANCHE PHOTOGRAPHIQUE SUR LES ANOMALIES POUVANT ÊTRE OBSERVEES AU COURS DES EXAMENS INITIAUX

En plus des documents déjà remis lors de la formation ...



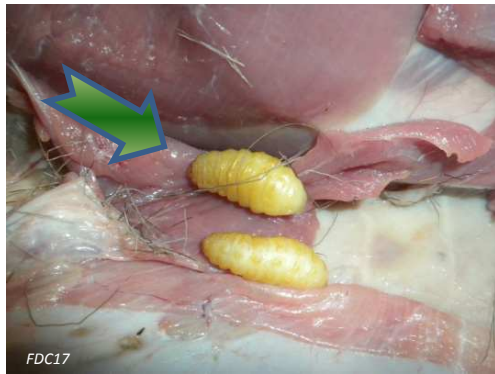

Hypodermose



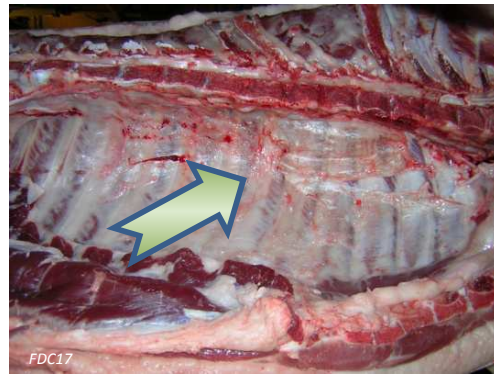

Pleurésie (Inflammation de la Plèvre)



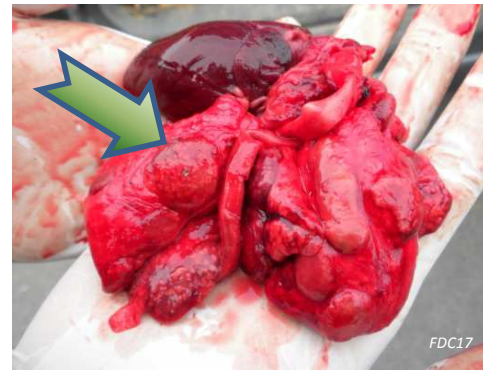

Poumon parasité (exemple: strongle)



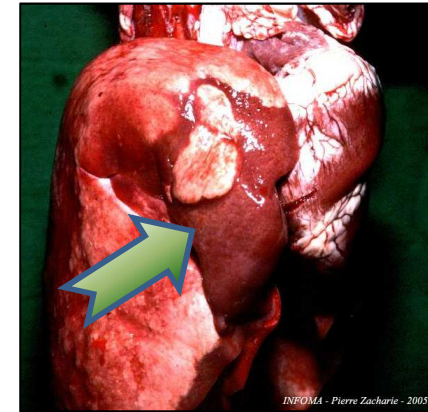

Présence d'une pneumonie



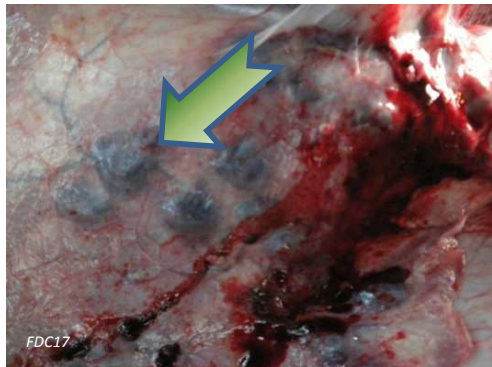

Hypodermose



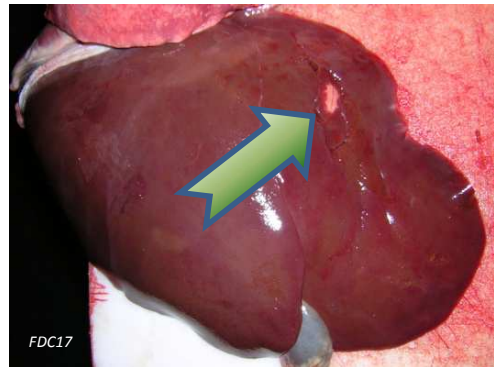

Foie parasité (exemple: taenias)



Foie parasité (exemple: ascaris)



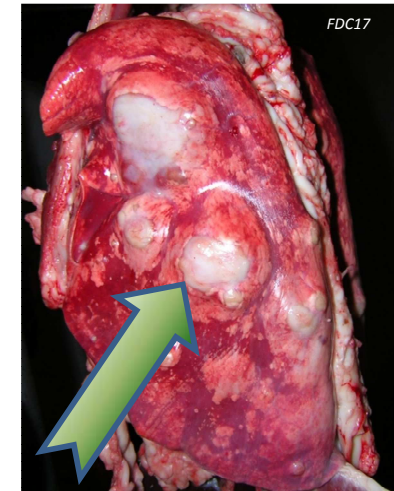

Présence d'un abcès (sur des poumons)



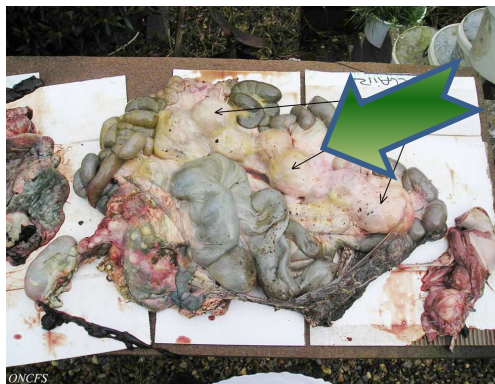

**Réaction des ganglions
mésentériques**



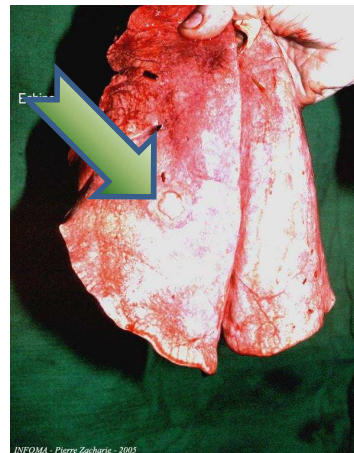

Poumon parasité (exemple: Ecchino.)



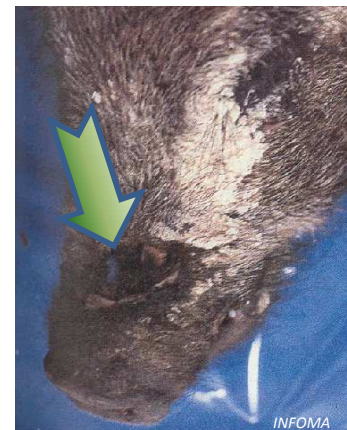

Présence d'une ancienne blessure



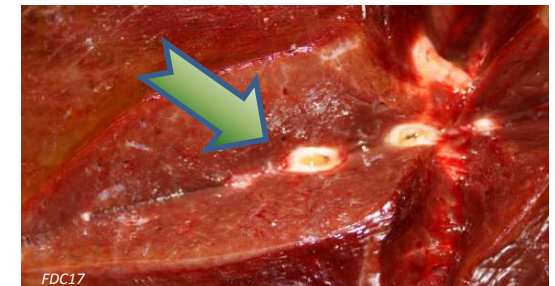

Foie parasité (exemple: Douve-Distomatose)